



*L'intervento di epatectomia centrale laparoscopica, uno dei più complessi della branca della chirurgia Epato-biliare, è stato effettuato da Felice Giuliani, Professore ordinario dell'Università Cattolica e Direttore della UOC di Chirurgia Generale ed Epato-biliare del Policlinico Gemelli, Centro di riferimento nazionale. Questo bilaterale Italia-Cina è il primo di un programma di scambio scientifico tra le due università*



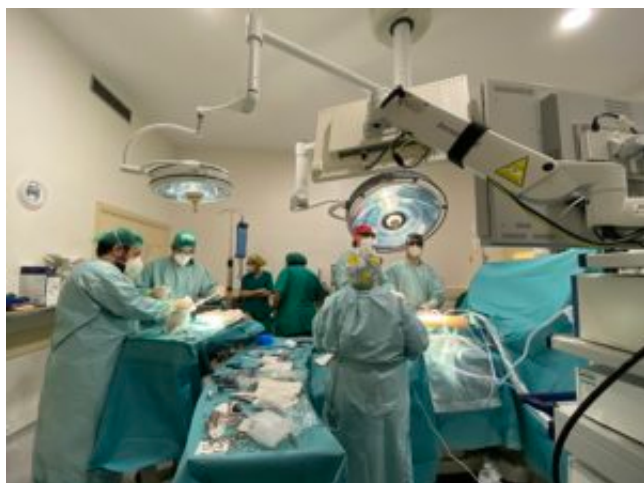

Roma, 27 marzo 2023 - Occhi puntati sul Gemelli dalla Cina. È successo qualche giorno fa in occasione di un complesso intervento di chirurgia Epato-biliare effettuato su un uomo di 61 anni da Felice Giuliani Professore ordinario dell'Università Cattolica e Direttore della UOC di Chirurgia Generale ed Epato-biliare di Fondazione Policlinico Universitario Agostino Gemelli IRCCS e dalla sua équipe, composta dal prof. Francesco Ardito, dal dott. Francesco Razionale, insieme agli anestesisti prof.ssa Liliana Sollazzi e dott. Flaminio Sessa, e agli infermieri strumentisti di sala operatoria dedicati a questa chirurgia. L'incontro è stato il primo di un programma di scambio scientifico che vede protagonisti i centri di Roma e di Sichuan.

Il paziente è stato sottoposto in laparoscopia a una epatectomia centrale, cioè all’asportazione dei segmenti 5 - 8 (in pratica la parte centrale, il ‘cuore’ del fegato). Il paziente era affetto da una dilatazione congenita delle vie biliari intraepatiche, complicata dalla formazione di calcoli all’interno del fegato. Si tratta di una precancerosi che espone al rischio di colangiocarcinoma intraepatico, un tumore delle vie biliari dalla prognosi spesso non favorevole. Riuscire ad intervenire in tempo, riduce fino ad abbatterlo il rischio di andare incontro a questo tumore. In Italia questa è una patologia relativamente rara, mentre in Cina ha un’incidenza molto più elevata.



*Prof. Felice Giuliani*

“Il nostro Centro di Chirurgia Epato-biliare - afferma il prof. Giuliani - è un centro di riferimento nazionale con esperienza trentennale su questa patologia e abbiamo la maggiore casistica occidentale su questo problema. Per questo, i chirurghi cinesi hanno chiesto di poter assistere in diretta a questo intervento, allo scopo di confrontare le nostre tecniche con quelle da loro utilizzate e di trarre vantaggio dal confronto delle esperienze. Particolare interesse ha sollevato nei colleghi cinesi l’uso dell’ecografia intraoperatoria laparoscopica durante la resezione, tecnica meno usata nei loro centri, ma della quale hanno apprezzato l’elevato livello di accuratezza tecnica raggiunto e l’estrema precisione che questa consente nella definizione dell’estensione della patologia e nella guida alla resezione epatica”.

Il collegamento per questo Meeting bilaterale Italo-Cinese di ‘live surgery’, avvenuto tra la sala operatoria del Gemelli e il West China Hospital dell’Università di Sichuan, ha consentito al prof. Wu Hong, vice Presidente del West China Hospital, vice Presidente del Comitato Tecnico per la Chirurgia dei Trapianti d’Organo dell’Associazione dei Medici Cinesi e Presidente eletto del Comitato per le malattie di Fegato di Sichuan, di assistere in diretta all’intervento.

Insieme a lui una folta schiera di chirurghi cinesi ‘top’ come il prof. Yang Jialyn, Direttore del Centro trapianti d’organo del West China Hospital, il prof. Wang Wentao, Direttore del Dipartimento di Chirurgia Epatica dello stesso ospedale, il prof. Qiu Jianguo, Vicedirettore del Dipartimento di Chirurgia

Epato-biliare dell'Università di Chongqing, il prof. Li Bo, Direttore della Chirurgia Generale ed Epato-biliare della Southwest Medical University, il dott. Li Youwei, Vicedirettore della Chirurgia Epato-biliare e Pancreatica dell'Ospedale Popolare di Deyang, il prof. He Jiabing, Direttore del Dipartimento di Chirurgia Generale dell'Ospedale Centrale di Guangyuan, il prof. Wang Xuewen, Direttore della Clinica Epato-biliare, Pancreatica e Splenica Zigong Fourth People's Hospital, il dott. Chen Jianming Direttore della Chirurgia Generale dell'Ospedale del Popolo della Contea di Peng-'an.